REACVET S.A.S.

LABORATORIO CLÍNICO VETERINARIO

PACIENTE	**CHINA**	**VETERINARIA**	**ZOOVET**	**FECHA**	**16/01/26**		
ESPECIE	**FELINO**	**RAZA**	**MESTIZO**		**SEXO**	**HEMBRA**	
EDAD	**2 AÑOS**	**PROPIETARIO**	**ALCALDIA FONTIBON**				
MEDICO VETERINARIO REMITENTE		**MV TURNO**					

PUNCION DE AGUJA FINA

Descripción citológica

Las extensiones evaluadas presentan celularidad moderada, con predominio de material inflamatorio crónico y abundantes estructuras levaduriformes.

Se observan múltiples organismos redondos a ovales, de tamaño variable, caracterizados por:
•Cápsula mucopolisacárida gruesa, no teñida, formando un halo claro prominente
•Centro basofílico compatible con levadura
•Distribución libre en el fondo y en asociación con células inflamatorias

El fondo es ligeramente basofílico y mucinoso, con presencia de macrófagos y escasos linfocitos.
No se identifican criterios citológicos de neoplasia.

Las características morfológicas descritas son altamente compatibles con Cryptococcus spp.

Interpretación citológica

Citología compatible con CRIPTOCOCOSIS.

Comentarios

La criptococosis es una micosis sistémica de importancia clínica en felinos, con frecuente presentación como masa subcutánea en cabeza o región nasal.
El diagnóstico citológico es concluyente debido a la morfología característica del agente.

Se recomienda:
•Iniciar tratamiento antifúngico sistémico según criterio clínico (p. ej., itraconazol o fluconazol)
•Considerar pruebas complementarias para estadificación, como:
•Detección de antígeno criptocócico sérico
•Evaluación respiratoria y neurológica, si está indicado
•Monitoreo clínico y serológico durante el tratamiento

Conclusión

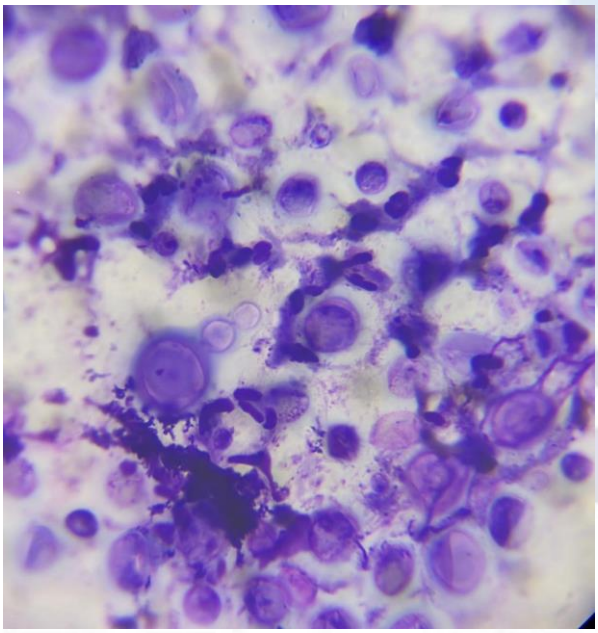
Los hallazgos citológicos confirman una infección fúngica por Cryptococcus spp., responsable de la masa subcutánea observada.

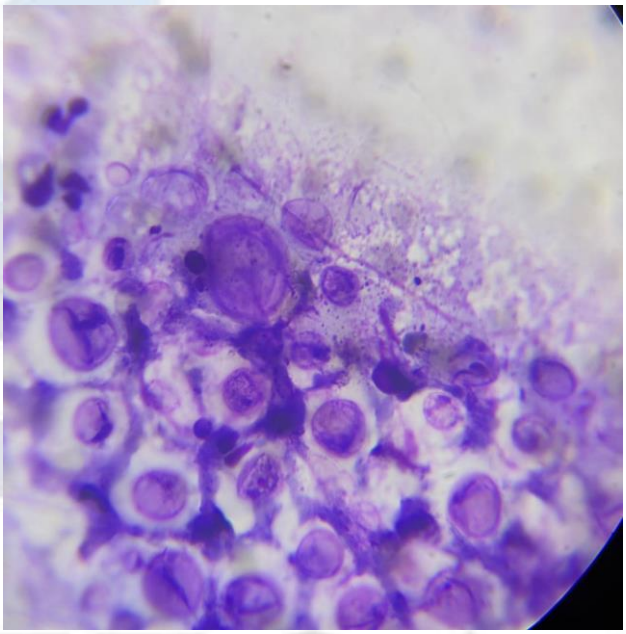
Javier Castañed
Medico Veterinario U.A
Especialista Laboratorio Clinico Veterino
T.P: 25161 Comvez
Calle 19 Sur No. 12F
reacvet@gmail.c
5611464/318 487 1370/320 445 65

REACVET S.A.S.

LABORATORIO CLÍNICO VETERINARIO

PACIENTE	**CHINA**	**VETERINARIA**	**ZOOVET**	**FECHA**	**16/01/26**		
ESPECIE	**FELINO**	**RAZA**	**MESTIZO**		**SEXO**	**HEMBRA**	
EDAD	**2 AÑOS**	**PROPIETARIO**	**ALCALDIA FONTIBON**				
MEDICO VETERINARIO REMITENTE		**MV TURNO**					





REACVET S.A.S.

VALIDADO Y PROCESADO POR
Javier Castañeda
Médico Veterinario
T.P: 25161 COMVEZCOL

Javier Castañeda
Medico Veterinario U.A.N
Especialista Laboratorio Clinico Veterinari
T.P: 25161 Comvezco
Calle 19 Sur No. 12f-3